

4 y 5 de abril de 2025 - Parador de Cangas de Onís

LXXXVIII

reunión de la

# SECCIÓN ASTUR CÁNTABRO CASTELLANO LEONESA

de la AEDV

  **Inscríbete**



ACADEMIA ESPAÑOLA  
DE DERMATOLOGÍA  
Y VENEREOLOGÍA



# Viernes, 4 de abril

19:30 h.

**Acto de Bienvenida**

19:45 h.

**Charla magistral: "Rompiendo mitos en el mundo de la cicatrización"**

**Dra. Elena Conde Montero**

Dermatóloga Hospital Universitario Infanta Leonor y Virgen de la Torre. Madrid

21:00 h.

**Espicha de bienvenida**

# Sábado, 5 de abril

08:45 h.

Entrega de documentación

09:00 h.

**Presentación de la LVXXVIII Reunión de la SACCL**

09:05 h.

**Comunicaciones orales**

**Moderan: Javier Cañueto Álvarez.** Complejo Asistencial Universitario de Salamanca

**Rubén Barros Tornay.** Hospital Universitario de Cabueñes

**Mucositis Orificial de Células Plasmáticas: una entidad emergente asociada al consumo de cocaína**

**Carmen Sáez Fuster<sup>1</sup>, C. Muñoz Fernández-Lomana<sup>1</sup>, P. Peciña Melgosa<sup>2</sup>, P. Gallego Verdejo<sup>1</sup>,**

**M. J. García Gamero<sup>1</sup>, A. Marcos Monera<sup>1</sup>, J. A. Cámara Arnaz<sup>2</sup>, G. Martínez García<sup>3</sup>**

<sup>1</sup>Servicio de Dermatología del Hospital Clínico Universitario de Valladolid; <sup>2</sup>Servicio de Otorrinolaringología del Hospital Clínico Universitario de Valladolid; <sup>3</sup>Servicio de Anatomía Patológica del Hospital Clínico Universitario de Valladolid

**Presentación atípica de mucositis de células plasmáticas asociada a cocaína con detección de VPH: ¿casualidad o causalidad?**

**Saray Simón Coloret<sup>1</sup>, Lucía Quintana Castanedo<sup>1</sup>, Cristina Abraira Meriel<sup>1</sup>, Amparo Sánchez López<sup>1</sup>,**

**Inmaculada Bertomeu Genís<sup>1</sup>, Carmen González Vela<sup>2</sup>, Marta Drake Monfort<sup>1</sup>, Pablo Munguía Calzada<sup>1</sup>, Carmelo Sierra Piqueres<sup>3</sup>, Marcos Antonio González López<sup>1</sup>**

<sup>1</sup>Servicio de Dermatología. Hospital Universitario Marqués de Valdecilla; <sup>2</sup>Servicio de Anatomía Patológica. Hospital Universitario Marqués de Valdecilla; <sup>3</sup>Servicio de Otorrinolaringología. Hospital Universitario Marqués de Valdecilla

**Vasculitis cutánea PAN-like en la infancia: dos casos asociados a enfermedades autoinflammatorias**

**Valia Beteta Gorriti<sup>1</sup>, Leticia Sempau Díaz del Río<sup>2</sup>, Álvaro de Dios Velázquez<sup>3</sup>, Javier González García<sup>4</sup>,**

**Sara Bueno Pardo<sup>4</sup>, Juan Manuel Calzada González<sup>5</sup>, Lucía Palacio Aller<sup>1</sup>, Eloy Rodríguez Díaz<sup>1</sup>**

<sup>1</sup>Servicio de Dermatología, Hospital Universitario de Cabueñes; <sup>2</sup>Servicio de Dermatología, Hospital del Oriente de Asturias; <sup>3</sup>Servicio de Dermatología, Hospital Universitario Central de Asturias; <sup>4</sup>Servicio de Pediatría, Hospital Universitario de Cabueñes; <sup>5</sup>Servicio de Anatomía Patológica, Hospital Universitario de Cabueñes

**Máculas pseudo-atróficas en el espectro clínico de la mutación GNAS**

**Elena Sánchez Romero<sup>1</sup>, Eloy Rodríguez Díaz<sup>1</sup>, Paula Penanes Alonso<sup>1</sup>, Teresa González de las Heras<sup>1</sup>,**

**Elías Alejandro Albarrán Coria<sup>1</sup>, Jaime Alejandro Costas Fernández<sup>2</sup>**

<sup>1</sup>Servicio de Dermatología. Hospital Universitario de Cabueñes, Gijón; <sup>2</sup>Servicio de Anatomía Patológica. Hospital Universitario de Cabueñes, Gijón

**Cuando la piel susurra lo que la sangre esconde**

**María José García Gamero<sup>1</sup>, Alicia Pérez Bustillo<sup>1</sup>, Gerardo Martínez García<sup>2</sup>, Adolfo Fernández Sánchez<sup>3</sup>,**

**Alicia Marcos Monera<sup>1</sup>, Carmen Sáez Fuster<sup>1</sup>, Paula Gallego Verdejo<sup>1</sup>, Juan Carlos Caballero Berrocal<sup>4</sup>**

<sup>1</sup>Servicio de Dermatología del Hospital Clínico Universitario de Valladolid; <sup>2</sup>Servicio de Anatomía Patológica del Hospital Clínico Universitario de Valladolid; <sup>3</sup>Servicio de Hematología del Complejo Asistencial Universitario de Salamanca; <sup>4</sup>Servicio de Hematología del Hospital Clínico Universitario de Valladolid



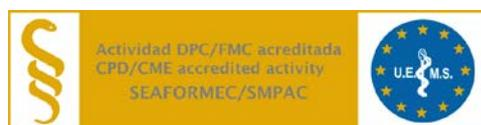

Actividad presencial: acreditada con 2.0 ECMECs y CPE-DPCs  
Actividad a distancia: acreditada con 0.0 ECMECs y CPE-DPCs  
Registro UEMS-LACCME: 008/19/02/2025  
Registro SEAFORMEC-SMPAC: 0091P/02/2025

### **Toxicodermía exfoliativa por talquetamab: presentación de 2 casos y revisión de la literatura**

Ángel Fernández Camporro<sup>1</sup>, Teresa González de las Heras<sup>1</sup>, Beatriz Vázquez Losada<sup>1</sup>, Esther González García<sup>2</sup>, Paula Chávez Collazos<sup>2</sup>, Eloy Rodríguez Díaz<sup>1</sup>, Lucía Palacio Aller<sup>1</sup>

<sup>1</sup>Servicio de Dermatología. Hospital Universitario de Cabueñes; <sup>2</sup>Servicio de Hematología. Hospital Universitario de Cabueñes

### **Vasculopatía colágena: una serie de cuatro casos**

Eliás Alejandro Albarrán Coria<sup>1</sup>; Eva Miranda Martínez<sup>2</sup>; Silvia María Gómez Bernal<sup>1</sup>; Susana Mallo García<sup>1</sup>; Álex Viñolas Cuadros<sup>1</sup>; Eloy Rodríguez Díaz<sup>1</sup>; Teresa González de las Heras<sup>1</sup>, Lucía Palacio Aller<sup>1</sup>

<sup>1</sup>Servicio de Dermatología, Hospital Universitario de Cabueñes; <sup>2</sup>Servicio de Anatomía Patológica, Hospital Universitario de Cabueñes

### **Melanoma cutáneo en adultos jóvenes y mayores: Análisis comparativo de incidencia, características clínicas e histológicas**

Jimena Carrero Martín<sup>1</sup>, Álvaro Núñez Domínguez<sup>1</sup>, Marta López Pando<sup>1</sup>, Raquel Santos-Juanes Galache<sup>1</sup>, Bárbara Saiz Escrig<sup>2</sup>, Cristina Galache Osuna<sup>1</sup>, Jorge Santos-Juanes Jiménez<sup>1</sup>

<sup>1</sup>UGC de Dermatología. Hospital Universitario Central de Asturias; <sup>2</sup>Dermatología, facultad de Medicina, Universidad de Oviedo

### **36 años de vigilancia en una Unidad de infecciones de transmisión sexual**

Teresa González de las Heras, José Antonio Varela Uría, Paula Penanes Alonso, Irene Andrés Ramos, Aida Menéndez Parrón, Eliás Alejandro Albarrán Coria, Elena Sánchez Romero, Lucía Palacio Aller  
Hospital Universitario de Cabueñes

### **Cirugía reconstructiva en tumores cutáneos. Manejo de volúmenes tisulares con regeneradores dérmicos: una serie de casos**

María Alejandra Ruiz Villanueva<sup>1</sup>, Sergio Rodríguez Conde<sup>1</sup>, María Rosana Hernández Vicente<sup>2</sup>, Ana María González Pérez<sup>3</sup>, Néstor Segurado Tostón<sup>3</sup>, María Beatriz Gil Pardo<sup>4</sup>, Javier Cañueto Álvarez<sup>1</sup>, Alberto Romo Melgar<sup>1</sup>

<sup>1</sup>Servicio de Dermatología, Complejo Asistencial Universitario de Salamanca; <sup>2</sup>Servicio de Cirugía Plástica, Complejo Asistencial Universitario de Salamanca; <sup>3</sup>Servicio de Dermatología, Complejo Asistencial de Zamora; <sup>4</sup>Enfermería del Servicio de Dermatología, Complejo Asistencial Universitario de Salamanca

### **Tejido mamario ectópico axilar. Abordaje diagnóstico y terapéutico**

Paula Gallego Verdejo<sup>1</sup>, Sergio Valdés López-Linares<sup>1</sup>, Teresa Lucía Vega López<sup>1</sup>, María José García Camero<sup>1</sup>, Alicia Marcos Monera<sup>1</sup>, Carmen Sáez Fuster<sup>1</sup>, Gerardo Martínez García<sup>2</sup>, Antonio González López<sup>1</sup>

<sup>1</sup>Servicio de Dermatología del Hospital Clínico Universitario de Valladolid; <sup>2</sup>Servicio de Anatomía Patológica del Hospital Clínico Universitario de Valladolid

### **Hialuronidasa en microstomía secundaria a esclerodermia: nuestra experiencia**

Patricia Bodas Gallego<sup>1</sup>, Alejandro Sánchez Herrero<sup>1</sup>, Miriam Fernández Parrado<sup>1,2</sup>, María Criado Otero<sup>1</sup>, Sara Mateos Navarro<sup>1</sup>, Elia Samaniego González<sup>1</sup>

<sup>1</sup>Servicio de Dermatología, Complejo Asistencial Universitario de León; <sup>2</sup>Servicio de Dermatología, Hospital del Bierzo

### **Cuando el antiséptico no cura**

Sara Mateos Navarro, María Criado Otero, Patricia Bodas Gallego, Inmaculada Ruíz González, Alejandro Sánchez Herrero

Servicio de Dermatología, Complejo Asistencial de León

### **Campaña Euromelanoma: una puesta al día**

María Navedo de las Heras<sup>1</sup>; Elena Godoy Gijón<sup>1</sup>; Leticia Sempau Díaz del Río<sup>2</sup>

<sup>1</sup>Hospital Provincial de Zamora; <sup>2</sup>Hospital del Oriente de Asturias

11:30 h.

Pausa-café y visualización de pósters



Actividad presencial: acreditada con 2.0 ECMECs y CPE-DPCs  
Actividad a distancia: acreditada con 0.0 ECMECs y CPE-DPCs  
Registro UEMS-LACCME: 008/19/02/2025  
Registro SEAFORMEC-SMPAC: 0091P/02/2025

12:00 h.

**Charla magistral: "Linfomas T cutáneos. El valor de estudiar sangre periférica"**

**Dr. Enrique Colado Varela**

Servicio de Hematología y Hemoterapia. Hospital Universitario Central de Asturias.  
Instituto Universitario de Oncología del Principado de Asturias (IUOPA)

12:20 h.

**Discusión oral de selección de pósters**

**Moderan:** Lucía Palacio Aller. Hospital Universitario de Cabueñes  
Esther Martín Sáez. Hospital Universitario de Burgos

**Radioterapia y complicaciones autoinmunes: Pénfigo foliáceo**

**Inmaculada Bertomeu Genis<sup>1</sup>, María Marcellán Fernández<sup>1</sup>, Pablo Munguía Calzada<sup>1</sup>, Cristina Abraira Meriel<sup>1</sup>,  
María del Amparo Sánchez López<sup>1</sup>, Saray Simón Coloret<sup>1</sup>, María del Carmen González Vela<sup>2</sup>, Marcos Antonio  
González López<sup>1</sup>**

<sup>1</sup>Hospital Universitario Marqués de Valdecilla. Servicio de Dermatología; <sup>2</sup>Hospital Universitario Marqués de Valdecilla. Servicio de Anatomía Patológica

**Granuloma piogénico eruptivo en pene inducido por amivantamab**

**Borja Felices López<sup>1</sup>, Pablo Fernández Fernández<sup>1</sup>, Carmen Gómez Frías<sup>1</sup>, María de los Dolores Mena García<sup>1</sup>,  
Ángel Santos Briz<sup>2</sup>, Manuel Agud de Dios<sup>3</sup>, Gloria Baeza Hernandez<sup>1</sup>, Javier Cañueto Álvarez<sup>1</sup>**

<sup>1</sup>Hospital Clínico Universitario de Salamanca - Servicio de Dermatología; <sup>2</sup>Hospital Clínico Universitario de Salamanca - Servicio de Anatomía Patológica; <sup>3</sup>Hospital Universitario Clínico San Carlos - Servicio de Dermatología

**Desenmascarando una lepra en Asturias**

**Marta López Pando<sup>1</sup>, Jimena Carrero Martín<sup>1</sup>, Álvaro Núñez Domínguez<sup>1</sup>, Raquel Santos-Juanes Galache<sup>1</sup>,  
Cristina Emilia Galache Osuna<sup>1</sup>, Jorge Santos-Juanes Jiménez<sup>1</sup>, Blanca Vivanco Allende<sup>2</sup>, Cayetana  
Maldonado Seral<sup>1</sup>**

<sup>1</sup>UGC de Dermatología del Hospital Universitario Central de Asturias; <sup>2</sup>UGC de Anatomía Patológica del Hospital Universitario Central de Asturias

**Serpenteando la piel en el Síndrome de Down**

**Alicia Marcos Monera<sup>1</sup>, María José García Camero<sup>1</sup>, Carmen Sáez Fuster<sup>1</sup>, Paula Gallego Verdejo<sup>1</sup>, Sergio Valdés  
López-Linares<sup>1</sup>, Gerardo Martínez García<sup>2</sup>, Antonio González López<sup>1</sup>, Ana María Carballido Vázquez<sup>1</sup>**

<sup>1</sup>Servicio de Dermatología, Hospital Clínico Universitario de Valladolid; <sup>2</sup>Servicio de Anatomía Patológica, Hospital Clínico Universitario de Valladolid

**Infección anogenital por VPH con mal control en paciente con psoriasis en tratamiento con adalimumab**

**Sergio Rodríguez Conde<sup>1</sup>, Lía Bejarano Antonio<sup>1</sup>, María Alejandra Ruiz Villanueva<sup>1</sup>, José Antonio Oliva  
Fernández<sup>1</sup>, Pablo Fernández Fernández<sup>1</sup>, Marta Montero Jiménez<sup>1</sup>, Mario Medina Migueláñez<sup>2</sup>, Mónica  
Roncero Riesco<sup>1</sup>**

<sup>1</sup>Servicio de Dermatología del Hospital Clínico Universitario de Salamanca; <sup>2</sup>Servicio de Dermatología del Hospital Universitario de Cáceres

**Carcinoma escamoso infiltrante en escroto en paciente con enfermedad de Hailey-Hailey**

**Raquel Santos-Juanes Galache, Marta López Pando, Álvaro Núñez Domínguez, Jimena Carrero Martín,  
Cristina Galache Osuna, Jorge Santos-Juanes Jiménez**

Unidad de Gestión Clínica de Dermatología. Hospital Universitario Central de Asturias. Oviedo

**¿Fiebre recurrente, gammapatía monoclonal y urticaria refractaria? Esto no es nuestro... Síndrome de Schnitzler. A propósito de un caso**

**María de los Dolores Mena García<sup>1</sup>, Adolfo Alejandro Cabanillas Cabral<sup>1</sup>, José Antonio Oliva Fernández<sup>1</sup>,  
Carmen Gómez Frías<sup>1</sup>, Borja Felices López<sup>1</sup>, Mónica Roncero Riesco<sup>1</sup>, Ángel Santos-Briz Terrón<sup>2</sup>, Javier  
Cañueto Álvarez<sup>1</sup>**

<sup>1</sup>Servicio de Dermatología, Complejo Asistencial Universitario de Salamanca; <sup>2</sup>Servicio de Anatomía Patológica, Complejo Asistencial Universitario de Salamanca

**Reacción Gianotti-Crosti like asociado a molusco contagioso en un adulto**

**Pablo Fernández Fernández, Adolfo Alejandro Cabanillas Cabral, María Pilar Cabeza  
de los Arcos, Borja Felices López, Carmen Gómez Frías, Alejandra Ruiz Villanueva,  
María Isabel Zafra Cobo, Javier Cañueto Álvarez**

Hospital Clínico Universitario de Salamanca - Servicio de Dermatología



Actividad presencial: acreditada con 2.0 ECMECs y CPE-DPCs  
Actividad a distancia: acreditada con 0.0 ECMECs y CPE-DPCs  
Registro UEMS-LACCME: 008/19/02/2025  
Registro SEAFORMEC-SMPAC: 0091P/02/2025

- 12:50 h. **Charla Magistral: "Dermatomiositis paraneoplásica: actualización 2025"**  
**Dr. Vicente García-Patos Briones**  
Jefe de Servicio de Dermatología, Hospital Universitario Vall d'Hebron.  
Catedrático de Dermatología UAB
- 13:30 h. **Asamblea General Ordinaria de la SACCL**
- 14:30 h. Comida
- 15:30 h. **Premios 2025 de la SACCL**
- 16:00 h. **Clausura de la reunión**

#### **Pósters sin discusión oral**

##### **De la genética a la piel: Un caso de Pseudoxantoma elástico**

**Sergio Valdés López-Linares, Irene González Jiménez, María José García Gamero, Alicia Marcos Monera, Carmen Sáez Fuster, Paula Gallego Verdejo, Teresa Lucía Vega López, Carolina Sanz Muñoz**  
Servicio de Dermatología, Hospital Clínico Universitario de Valladolid

##### **Eccema herpético sobre enfermedad de Darier: cuando la barrera cutánea lo es todo**

**José Antonio Oliva Fernández<sup>1</sup>, Pilar Cabeza de los Arcos<sup>1</sup>, Marta Montero Jiménez<sup>1</sup>, Sergio Rodríguez Conde<sup>1</sup>, Alberto Romo Melgar<sup>1</sup>, Javier Cañueto Álvarez<sup>1</sup>, M<sup>a</sup> Carmen Fraile Alonso<sup>2</sup>**  
<sup>1</sup>Complejo Asistencial Universitario de Salamanca, Servicio de Dermatología; <sup>2</sup>Complejo Asistencial Universitario de Salamanca-Hospital Universitario de Burgos, Servicio de Dermatología

##### **Herpes zóster en paciente inmunodeprimida inducido por una crema de calor intenso**

**Álvaro Núñez Domínguez, Jimena Carrero Martín, Marta López Pando, Raquel Santos-Juanes Galache, Laura Palacios García**  
Hospital Universitario Central de Asturias, Oviedo

##### **Cuando el lobo marca la piel**

**Marta Montero Jiménez, Carmen Gómez Frías, Javier Cañueto Álvarez, María Esther Cardeñoso Álvarez**  
Servicio de Dermatología, Hospital Universitario de Salamanca

##### **La sarcoidosis, una antigua conocida que no deja de sorprendernos**

**Carmen Gómez Frías<sup>1</sup>, Marta Montero Jiménez<sup>1</sup>, M<sup>a</sup> de los Dolores Mena García<sup>1</sup>, Francisco de Borja Felices López<sup>1</sup>, Francisco Domínguez de Luis<sup>1</sup>, Ángel Santoz-Briz Terrón<sup>2</sup>, Virginia Velasco Tirado<sup>1</sup>**  
<sup>1</sup>Servicio de Dermatología, Hospital Universitario de Salamanca; <sup>2</sup>Servicio de Anatomía Patológica, Hospital Universitario de Salamanca

##### **Fístula cutánea y reacción granulomatosa a cuerpo extraño secundaria a bypass**

**María del Amparo Sánchez López<sup>1</sup>, Cristina Abaira Meriel<sup>1</sup>, Saray Simón Coloret<sup>1</sup>, Ana Berasategui Criado<sup>2</sup>, Inmaculada Bertomeu Genís<sup>1</sup>, Lucía Martínez Díaz<sup>1</sup>, Angélica Lamagrande Obregón<sup>2</sup>, María Marcellán Fernández<sup>1</sup>, Carmen González Vela<sup>3</sup>, Pablo Munguía Calzada<sup>1</sup>, Marcos Antonio González López<sup>1</sup>**  
<sup>1</sup>Servicio de Dermatología. Hospital Universitario Marqués de Valdecilla; <sup>2</sup>Servicio de Radiodiagnóstico. Hospital Universitario Marqués de Valdecilla; <sup>3</sup>Servicio de Anatomía Patológica. Hospital Universitario Marqués de Valdecilla

##### **Nódulo ulcerado como presentación de linfoma cutáneo primario de células T periférico, NOS**

**Teresa Lucía Vega López<sup>1</sup>, María José García Gamero<sup>1</sup>, Alicia Marcos Monera<sup>1</sup>, Carmen Sáez Fuster<sup>1</sup>, Gerardo Martínez García<sup>2</sup>, María Jesús Peñarribia Ponce<sup>3</sup>, Carolina Sanz Muñoz<sup>1</sup>, Ana María Carballido Vázquez<sup>4</sup>**  
<sup>1</sup>Servicio de Dermatología. Hospital Clínico Universitario de Valladolid; <sup>2</sup>Servicio de Anatomía Patológica. Hospital Clínico Universitario de Valladolid; <sup>3</sup>Servicio de Hematología y Hemoterapia. Hospital Clínico Universitario de Valladolid; <sup>4</sup>Servicio de Dermatología. Complejo Hospitalario Universitario de Ferrol



Actividad presencial: acreditada con 2.0 ECMECs y CPE-DPCs  
Actividad a distancia: acreditada con 0.0 ECMECs y CPE-DPCs  
Registro UEMS-LACCME: 008/19/02/2025  
Registro SEAFORMEC-SMPAC: 0091P/02/2025

## Organiza

---



ACADEMIA ESPAÑOLA  
DE DERMATOLOGÍA  
Y VENEREOLOGÍA



## Patrocina

---

### Platino



### Oro



### Plata



### Bronce



### Colabora



SECRETARÍA TÉCNICA



info@cadecomunicacion.org  
984 194 439